

# Ficha informativa para Médicos Veterinários: Melanoma Oral

## O que é?

- Invasivo localmente com cerca de 80-90% de metastização nos linfonodos e pulmões.

## Sinais clínicos

- Disfagia, sialorreia, hemorragia oral, mau hálito (fétido). Massa na boca que pode ou não ser pigmentada.

## Diagnóstico

- Citologia / histopatologia / imunohistoquímica.

## Estadiamento clínico

- Radiografia torácica com 3 projeções e citologia dos linfonodos. A TC da cabeça, pescoço e tórax é mais sensível na identificação de metástases e tem como objetivo o planeamento cirúrgico.

## Prognóstico

- Variável, depende do estadio e do tratamento: pode ir desde alguns meses até um ano.

## Tratamento local

- Para tumores pequenos não metástaticos é preferível cirurgia.
- Mandibulectomia, maxilectomia ou linfadenectomia são por vezes necessárias.
- Resposta à radioterapia: 80-90%.

## Fatores de prognóstico negativo

- Massa grande que não é passível de ressecção, presença de metastização, MI superior a  $4 \times 10 \text{ hpf}$ , Ki67 elevado.

## Tratamento sistémico

- Quimioterapia com carboplatina.
- Vacinação com ADN xenogénico.



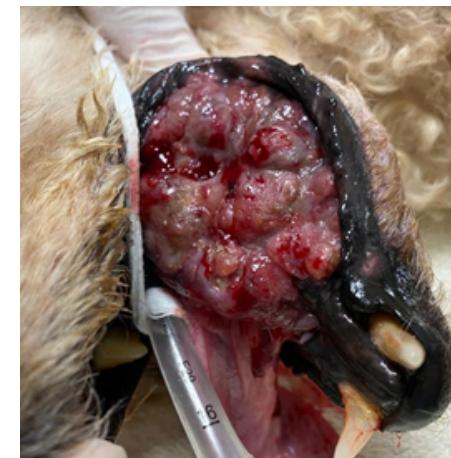

Esta Ficha informativa do Comité de Oncologia da WSAVA foi produzida com o generoso apoio da Hill's Pet Nutrition, IDEXX Laboratories e Boehringer Ingelheim

[www.wsava.org](http://www.wsava.org)

